



**Dr. A. Gutfred**  
Fachtierarzt für Kleintierchirurgie  
Dipl. ECVS - Spezialist für Chirurgie

**Dr. G. Pfeifer**  
Fachtierarzt für Kleintiere,  
Zusatzbezeichnung Augenheilkunde

**Dr. M. Wolf**  
Fachtierärztin Innere Medizin  
GPCert Neurologie

Tierärztliche Klinik · Wertachstr. 1 · 90451 Nürnberg

Frau  
Dr. Julia Probst  
Lübener Straße 6  
90471 Nürnberg

12.07.2022

## Rücküberweisung

Sehr geehrte Frau Dr. Probst,  
vielen Dank für die Überweisung des folgenden Patienten:

Besitzer: xxx, 90473 Nürnberg

Tier: Luna, Hund, Pudel, 01.04.2010

### Vorbericht:

war spazieren; da schon ganz komisch  
würgt seither und war kurzatmig  
hustet insgesamt schon öfter

### Allgemeine Untersuchung:

hier in O2 Box, massiv am Husten, deutliche Polypnoe, Herz ausk HG 4/6 aber schwer beurteilbar da so  
hustet, Lunge verschärft, NT, Abdomen weich, geriatrisch

**Röntgen:** Lungenödem

**25.04.2022**

### Bankverbindung

VR Bank Nürnberg eG  
**IBAN** DE94 7606 9559 0002 2585 10 **BIC** GENODEF1NEA  
**Steuernr.** 240/161/62503, Finanzamt Nürnberg

Für lebensbedrohliche Notfälle  
sind wir rund um die Uhr für  
Sie da.

**Sprechstunden**  
**Mo – Fr** 8 – 13 Uhr, 14 – 19 Uhr  
Um Terminvereinbarung wird gebeten.



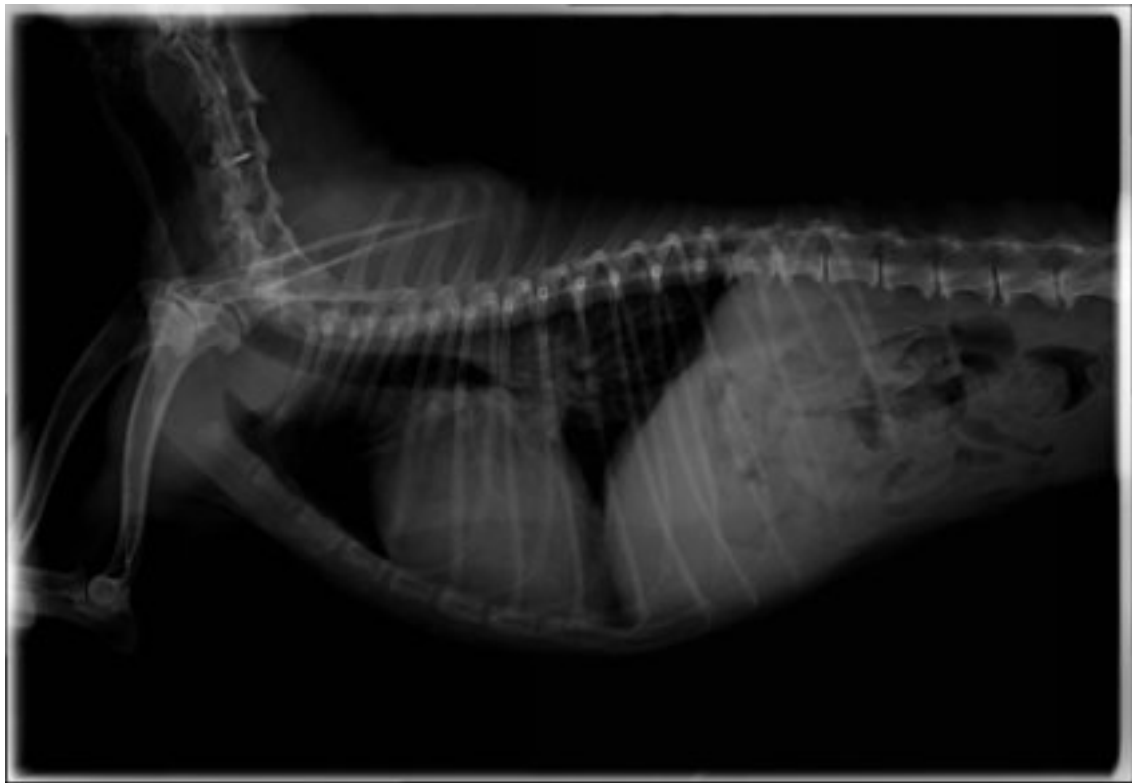

**24.04.2022**

**Bankverbindung**

VR Bank Nürnberg eG

**IBAN** DE94 7606 9559 0002 2585 10 **BIC** GENODEF1NEA

**Steuernr.** 240/161/62503, Finanzamt Nürnberg

**Für lebensbedrohliche Notfälle  
sind wir rund um die Uhr für  
Sie da.**

**Sprechstunden**

**Mo – Fr** 8 – 13 Uhr, 14 – 19 Uhr

Um Terminvereinbarung wird gebeten.



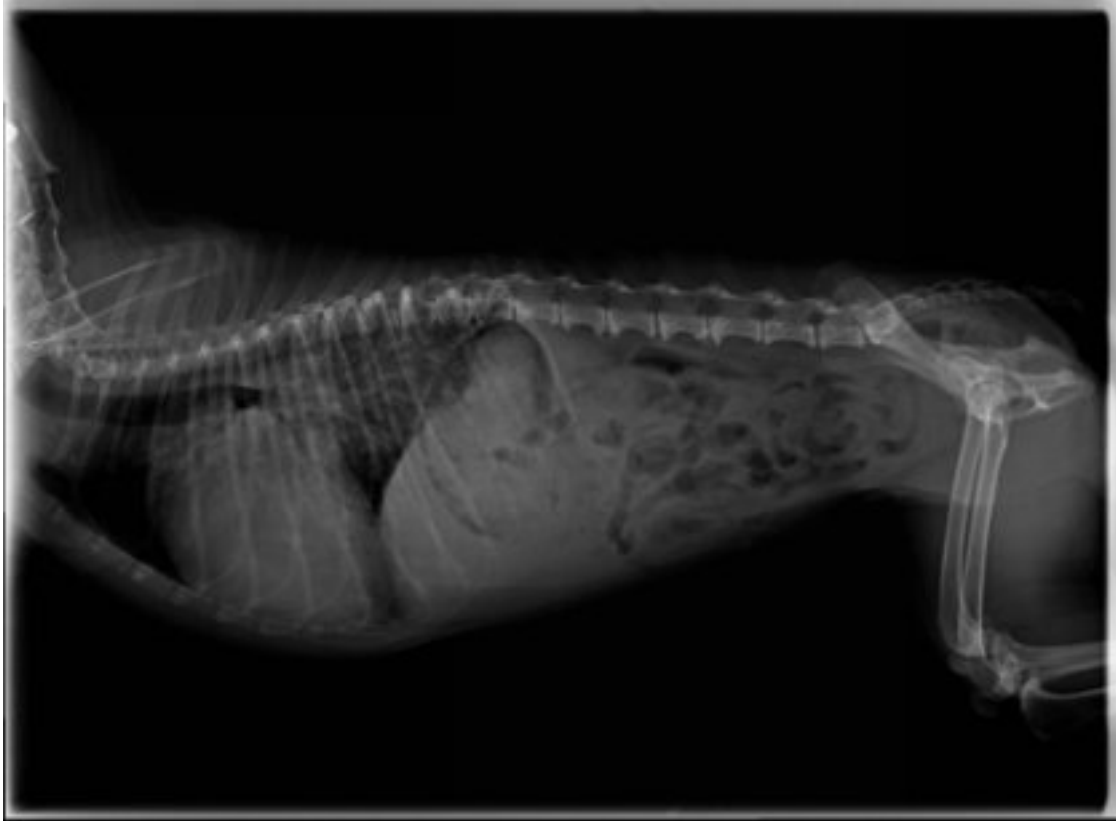

### Echokardiographie: POST DIURESE

Schallbarkeit: gut

mitlaufendes EKG: HF 110-120/min, NSR

Echo: gute globale Pumpfunktion, LV-Wand in der Norm, LV-Diameter diastolisch über der Norm und systolisch in der Norm (IVSd: 0,7 cm, LVfWd: 0,6 cm, EDD: 2,9 cm (Index: 2,0), ESD: 1,6 cm (Index: 1,1)), LA/Ao: 1,5, RA/RV obB, Mitralis beide Segel verdickt mit leichtem Prolaps und Reflux ca. 70% des LA und Vmax 5,0 m/s, E-Welle: 1,15 m/s, A-Welle: 0,7 m/s, Trikuspidalis mit trivialem Reflux Vmax 3,7 m/s --> pulmonale Hypertension, Aorta Vmax 0,8 m/s, Pulmonalis Vmax 0,7 m/s, kein Hinweis auf ASD/VSD/PDA, Perikard enganliegend

D: mgr. Mitralklappenregurgitation (Endokardiose) mit Anzeichen einer Volumenüberladung ohne Vorhofvergrößerung POST DIURESE (ACVIM Stadium C1), mgr. pulmonale Hypertension, triviale Trikuspidalklappeninsuffizienz

Rö: deutliche Besserung unter Diurese

Therapievorschlag:

- Vetmedin 1,25 mg 3/4-0-1/2 = in mg/kg 0,3 - 0 - 0,21 --> 30 Min vor der Fütterung
- Dimazonreduktion stationär auf 2 mg/kg BID = 0,12 ml

### Bankverbindung

VR Bank Nürnberg eG

IBAN DE94 7606 9559 0002 2585 10 BIC GENODEF1NEA

Steuernr. 240/161/62503, Finanzamt Nürnberg

Für lebensbedrohliche Notfälle  
sind wir rund um die Uhr für  
Sie da.

### Sprechstunden

Mo – Fr 8 – 13 Uhr, 14 – 19 Uhr

Um Terminvereinbarung wird gebeten.



**Dr. A. Gutfbrod**  
Fachtierarzt für Kleintierchirurgie  
Dipl. ECVS - Spezialist für Chirurgie

**Dr. G. Pfeifer**  
Fachtierarzt für Kleintiere,  
Zusatzbezeichnung Augenheilkunde

**Dr. M. Wolf**  
Fachtierärztin Innere Medizin  
GPCert Neurologie

- Dimazon daheim 1,7 mg/kg BID = 10 mg 1/2 Tbl BID
- Laborkontrolle und Rö in 1 Woche --> dann auch Cardalis einschleichend hinzu über 1 Woche, Gabe: abends
- Echo-Kontrolle in 4-6 Monaten, bei Beschwerden (z.B. Husten) früher (ggfalls im Verlauf noch Sildenafil hinzu)

Mit freundlichen Grüßen

TÄ Katharina Henschel  
Oberärztin

**Bankverbindung**

VR Bank Nürnberg eG

**IBAN** DE94 7606 9559 0002 2585 10 **BIC** GENODEF1NEA

**Steuernr.** 240/161/62503, Finanzamt Nürnberg

**Für lebensbedrohliche Notfälle  
sind wir rund um die Uhr für  
Sie da.**

**Sprechstunden**

**Mo – Fr** 8 – 13 Uhr, 14 – 19 Uhr

Um Terminvereinbarung wird gebeten.